## ЛІКУВАННЯ ПЕРИІМПЛАНТИТІВ

**Won-Pyo Lee, DDS, PhD**

Dept. of Periodontology at Chosun Uni. | Korea



| Хірургічна ділянка                                                                  | Лікування                                                                                                                      | Додаткові засоби                                                                      | Техніка                   |
|-------------------------------------------------------------------------------------|--------------------------------------------------------------------------------------------------------------------------------|---------------------------------------------------------------------------------------|---------------------------|
| №37                                                                                 | Кісткозамінний матеріал Bontree Plus, гранули                                                                                  | Резорбована колагенова мембрана<br>Нейлон 5-0                                         | Лікування периімплантитів |
|    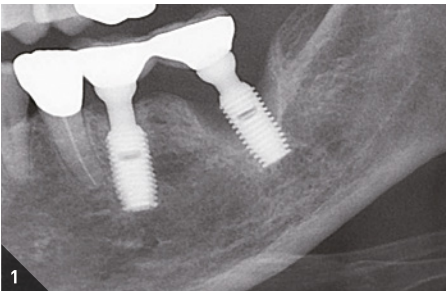 |                                              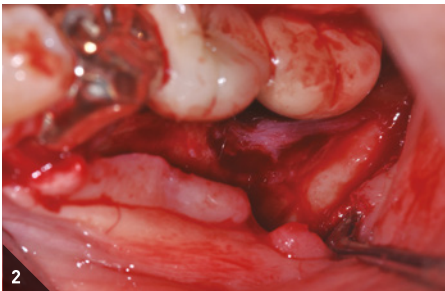 |    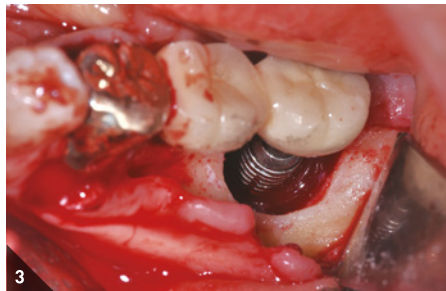 |                           |
| Спостерігався периімплантит навколо імплантата №37                                  | Підняття лоскуту для лікування периімплантиту                                                                                  | Лікування периімплантиту навколо імплантата №37                                       |                           |
|  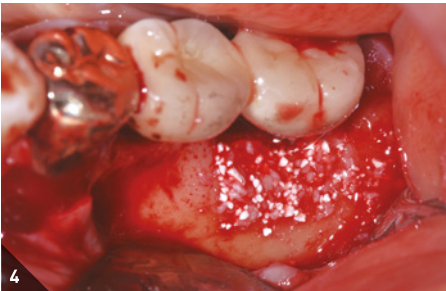 |                                            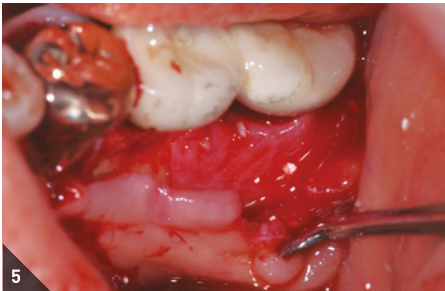 |  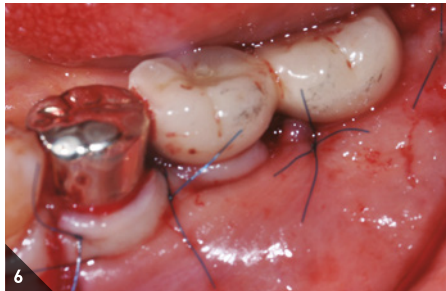 |                           |
| Використання кісткозамінного матеріалу Bontree Plus в зоні обробленої ділянки       | Розміщення колагенової мембрани                                                                                                | Вертикальне ушивання м'яких тканин                                                    |                           |
|  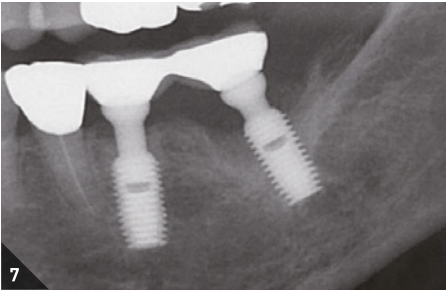 |                                            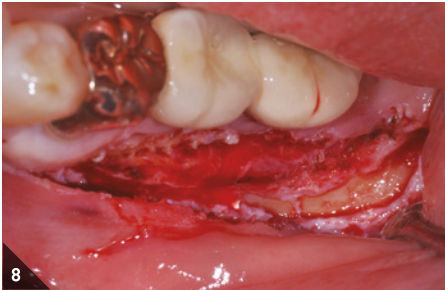 |  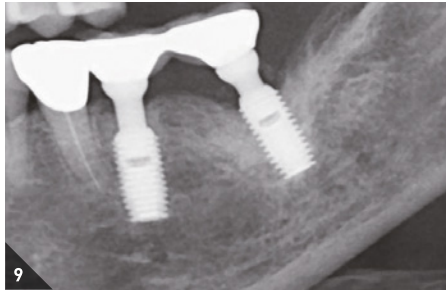 |                           |
| Рентгенографічний знімок одразу після втручання                                     | Внутрішньоротовий знімок через 8,5 місяців після втручання.<br>Вестибулопластика для збільшення прикріпленої слизової оболонки | Рентгенографічний знімок через 20 місяців після втручання                             |                           |

| Тип                                                                                 | Вага   | Об'єм       | Вартість, \$ |
|-------------------------------------------------------------------------------------|--------|-------------|--------------|
| <b>МАЛЕНЬКІ</b> гранули                                                             |        |             |              |
| 0.30 ~ 0.50 мм                                                                      | 0.15 г | 0.30 куб.см | 29           |
|     | 0.25 г | 0.50 куб.см | 44           |
|                                                                                     | 0.50 г | 1.0 куб.см  | 74           |
|                                                                                     | 1.0 г  | 2.0 куб.см  | 114          |
| <b>СЕРЕДНІ</b> гранули                                                              |        |             |              |
| 0.50 ~ 0.85 мм                                                                      | 0.15 г | 0.30 куб.см | 29           |
|    | 0.25 г | 0.50 куб.см | 44           |
|                                                                                     | 0.50 г | 1.0 куб.см  | 74           |
|                                                                                     | 1.0 г  | 2.0 куб.см  | 114          |
| <b>ВЕЛИКІ</b> гранули                                                               |        |             |              |
| 1.00 ~ 1.40 мм                                                                      | 0.15 г | 0.30 куб.см | 29           |
|   | 0.25 г | 0.50 куб.см | 44           |
|                                                                                     | 0.50 г | 1.0 куб.см  | 74           |
|                                                                                     | 1.0 г  | 2.0 куб.см  | 114          |
| <b>ПАСТА</b> шприц                                                                  |        |             |              |
| 0.50 ~ 0.85 мм                                                                      | 0.15 г | 0.30 куб.см | 45           |
|  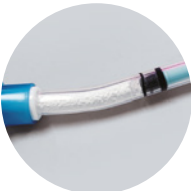 | 0.25 г | 0.50 куб.см | 55           |
|                                                                                     | 0.50 г | 1.0 куб.см  | 89           |